



Le Scope

Savoirs, Conduite Opérationnelle et Partage d'Expérience

Etudes de Cas clinique en ligne - <http://www.le-scope.com>



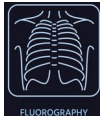

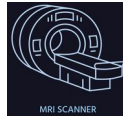

Service d'imagerie



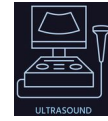

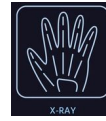

Cas clinique : Evolution rapide

Examen réalisé :

Scanner thoracique

Indication :

Recherche d'embolie pulmonaire

Résultats :

La 2^{ème} série un peu plus tardive montre l'absence de thrombus du tronc des artères pulmonaires.

Les images au niveau de l'artère pulmonaire gauche sur la première série étaient liées à des phénomènes de flux. Cardiomégalie.

A noter des calcifications coronariennes.

Pas d'anomalie du parenchyme pulmonaire.

Pas d'anomalie péricardique ou pleural.

Conclusion :

Absence d'embolie pulmonaire