



**Le Scope**

*Savoirs, Conduite Opérationnelle et Partage d'Expérience*

Etudes de Cas clinique en ligne - <http://www.le-scope.com>



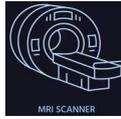

## Service d'imagerie



**Cas clinique : Douleur abdominale atypique**

### **Examen réalisé : Echographie abdominale**

#### **Indications :**

Fièvre modérée et douleurs abdominales aiguës prédominant en fosse iliaque droite.

#### **Résultats :**

L'appendice n'a pas pu être visualisé, probablement en position rétrocaecale. Les douleurs semblent électives dans cette région, sans franche défense cependant.

Pas d'anomalie notable hépatobiliaire, vésiculaire (vésicule modérément rétentionnel, sans signe d'inflammation)

Pas d'anomalie pancréatique, splénique, rénale, vésicale.

Pas d'épanchement libre.

Pas d'anomalie évidente les suites digestives accessibles exploration, en dehors d'un aspect discrètement inflammatoire de l'iléon terminal.

#### **Conclusion :**

**Pas d'anomalie notable objectivée, sous réserve de l'impossibilité de voir l'appendice, probablement en position rétrocaecale, région qui semble électivement douloureuse.**